پایانترم علوم تشریح عملی ۱

مهر ۱۴۰۰

۱. نوع اپیتلیوم را تشخیص دهید؟



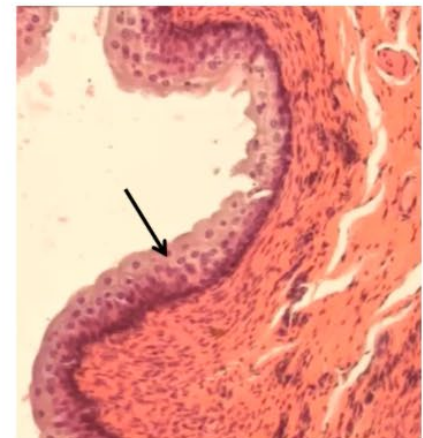

I

۲. نوع اپیتلیوم را تشخیص دهید؟

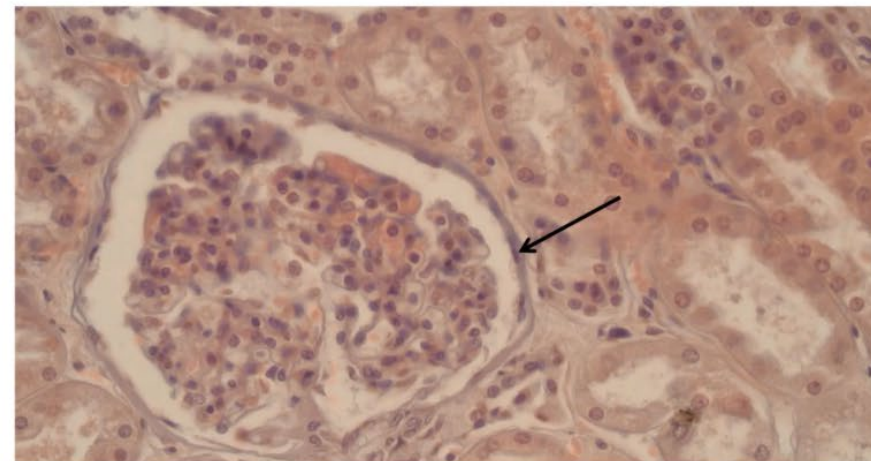

I

۳. نوک فلش چه رشته ای را نشان می دهد؟



۴. نوع بافت داخل کادر را تشخیص دهید؟



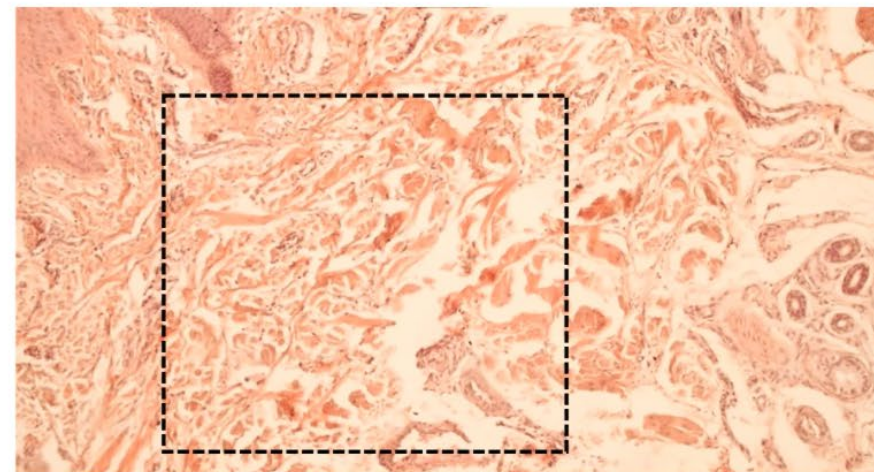

۴

۶. در استخوان سازی داخل غضروفی، در کادر، کدام ناحیه را نشان می دهد؟



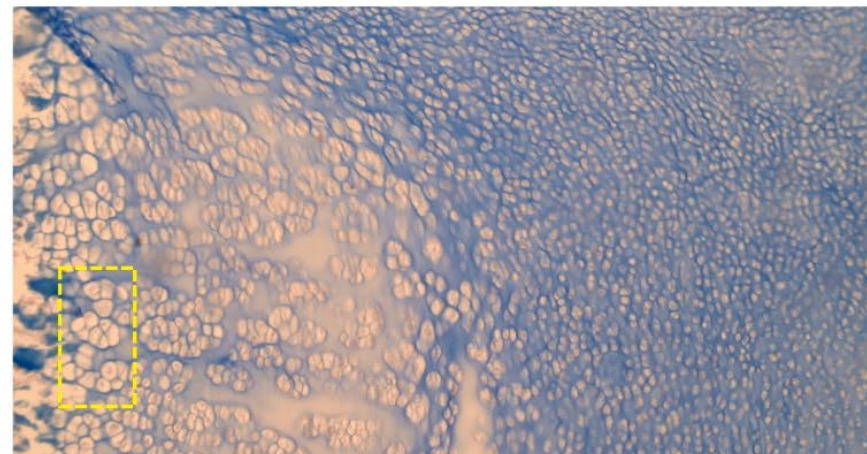

I

۷. در غضروف شفاف، نوک فلش چه ساختاری را نشان می دهد؟

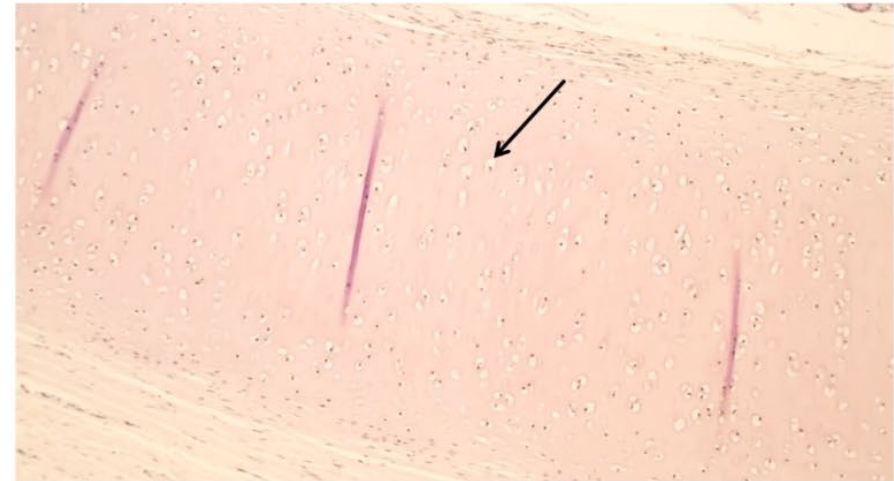

I

۸. در دیسک بین مهره ای، نوک فلش چه ساختاری را نشان می دهد؟



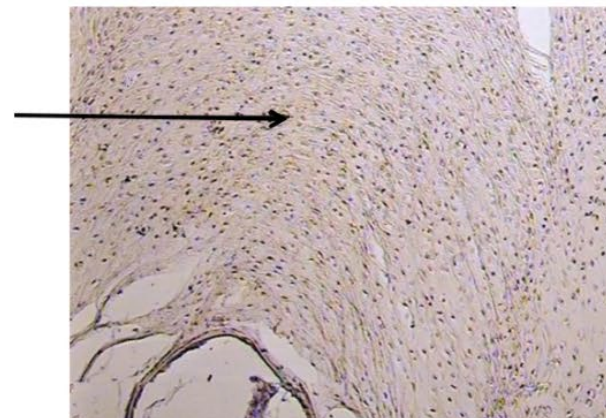

۹. نوک فلش چه سلولی را نشان می دهد؟



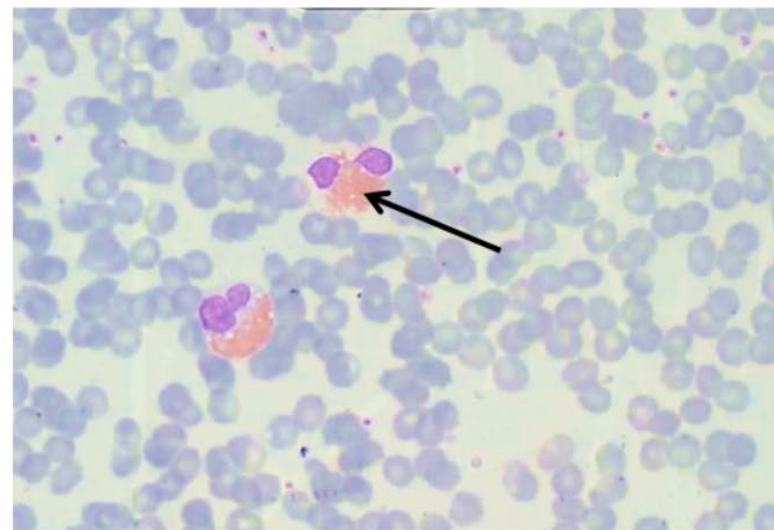

۱۰. نوک فلش چه سلولی را نشان می دهد؟



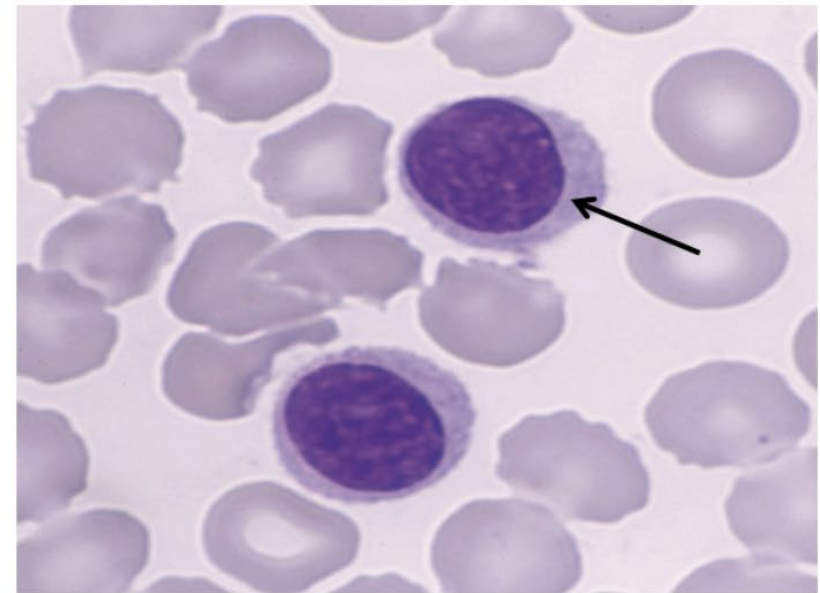

۱۱. نوع بافت را تشخیص دهید؟



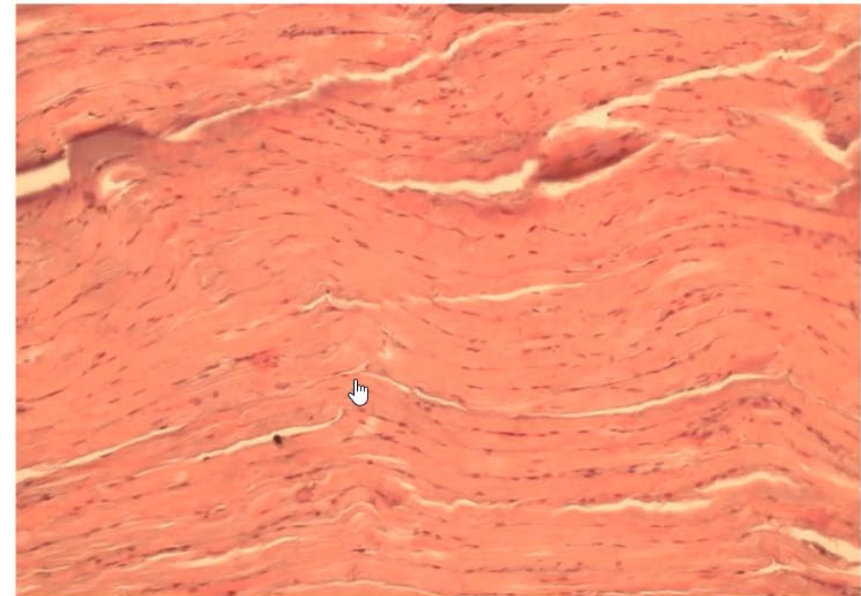

۱۲. نوع بافت را تشخیص دهید؟

